

Неравномерное или одностороннее гниение трупа.

Тут вскрыл труп и опять удивился как всё может на одном трупе отличаться. Сравните левую руку с правой.



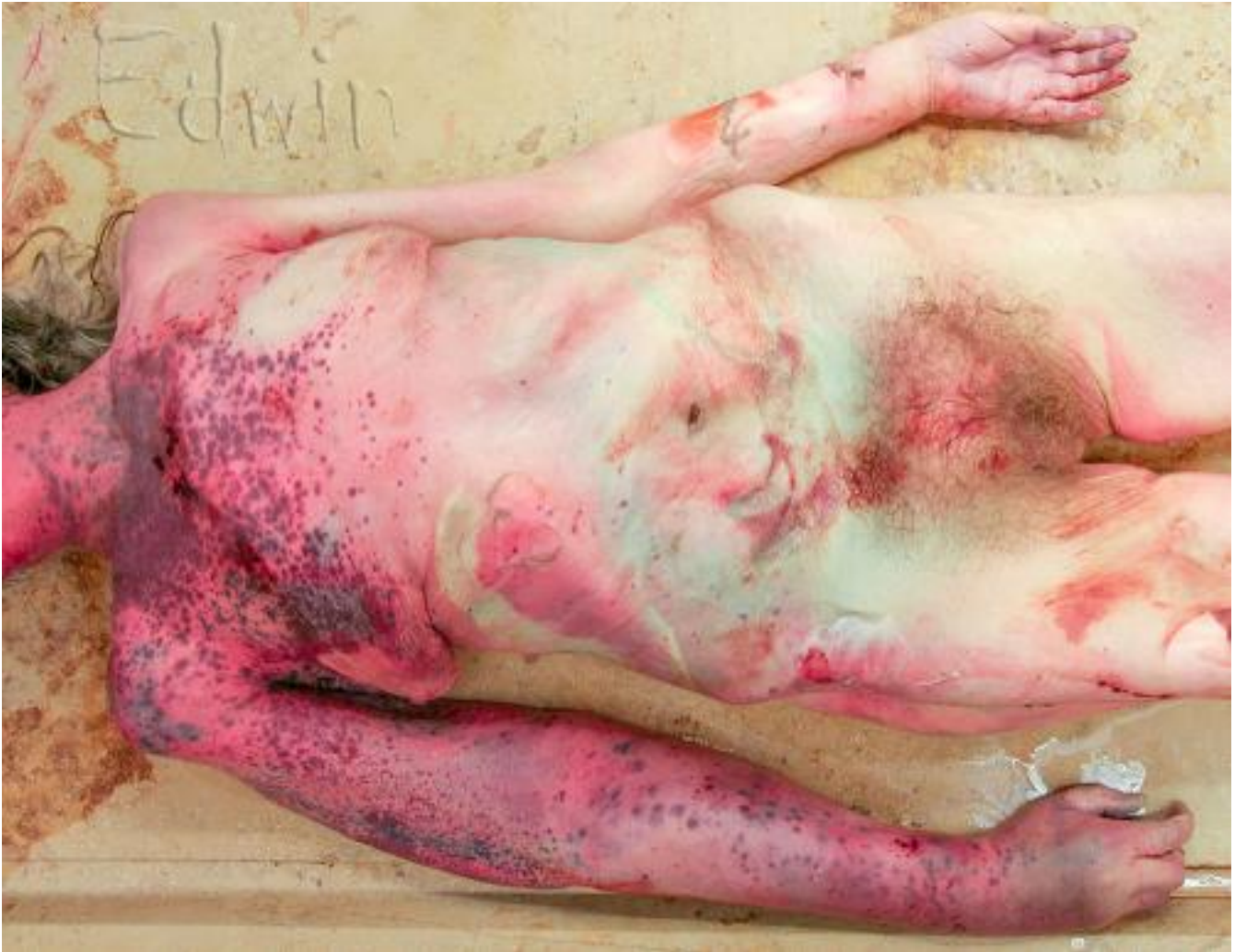

Потом открыл протокол от полицейских, а там была фотка с МП. Посмотрите, что там где трупные пятна были, т.е. туда, куда жидкость стекала там и гниение намного сильнее было.



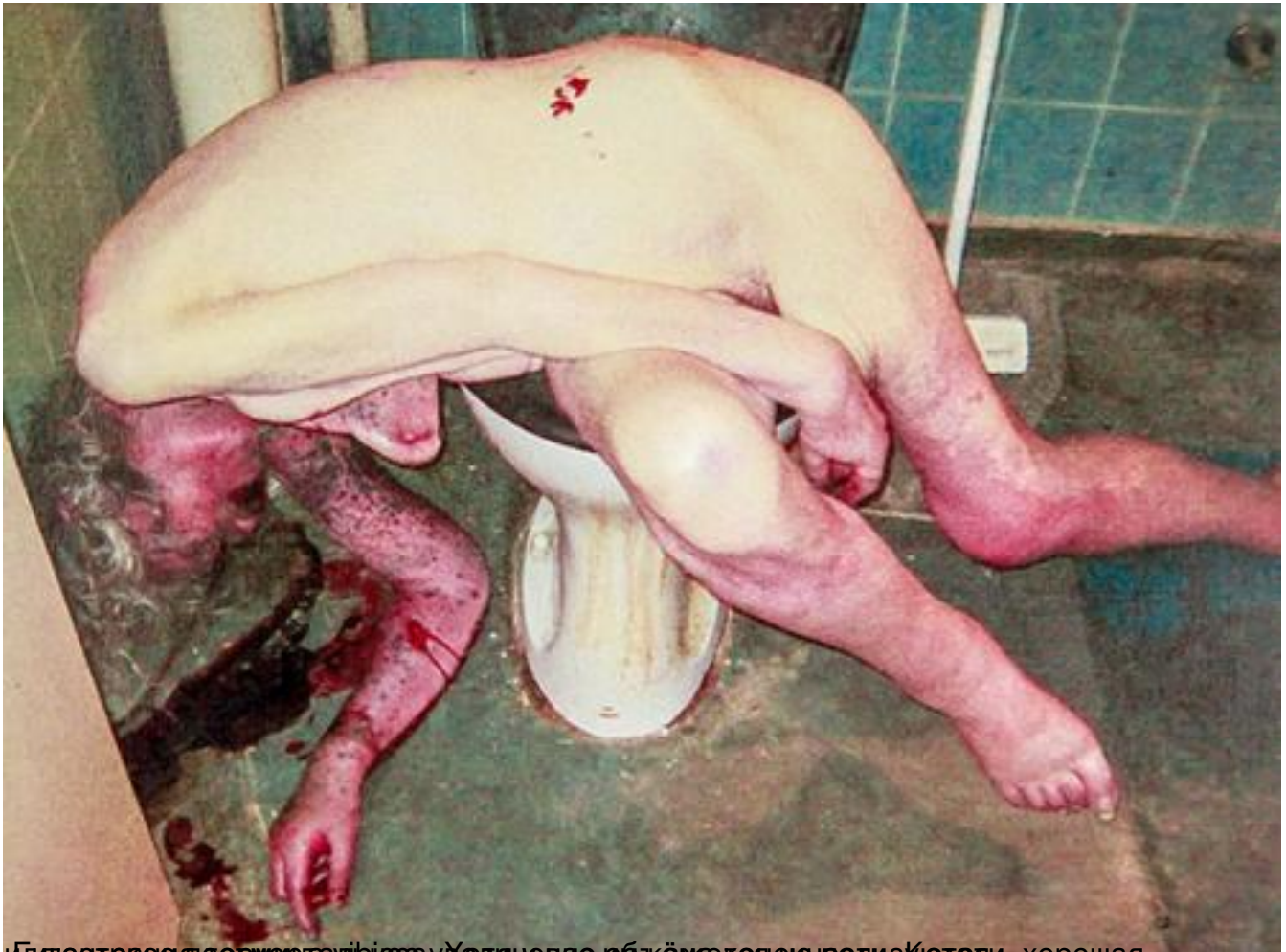

Иллюстрация к определению в трупе увеличения объема коленного сустава, хорошая